



中等症・重症のアトピー性皮膚炎

アトピー性皮膚炎診療ガイドライン作成委員会

図 20 高度の腫脹/浮腫/浸潤を伴う紅斑、丘疹の多発（重症：Ⅱ群ときにⅠ群ステロイド）



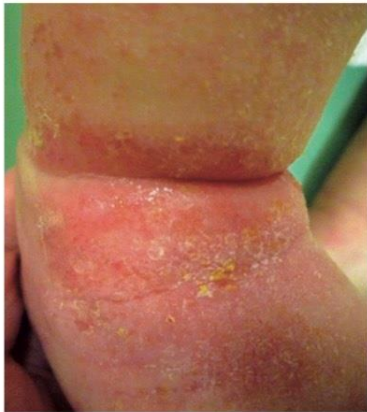

図 23 小水疱、びらん（重症：Ⅱ群ときにⅠ群ステロイド）



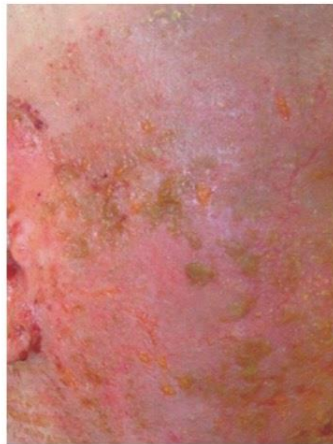

図 22 高度の鱗屑、痂皮の付着（重症：Ⅱ群ときにⅠ群ステロイド）



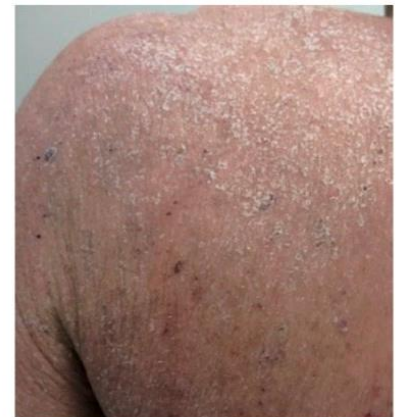

図 21 高度の苔癬化を伴う紅斑、丘疹の多発（重症：Ⅱ群ときにⅠ群ステロイド）



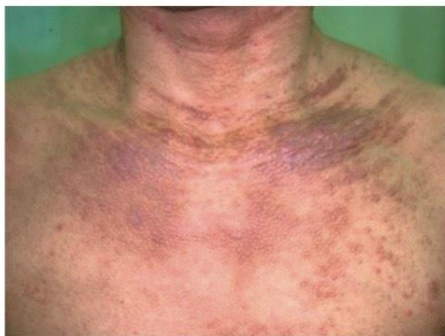

図 24 多数の掻破痕（重症：Ⅱ群ときにⅠ群ステロイド）

